
Magnettomografi – nyere bildeteknikker og fremtidsperspektiver

TEMA

KJELL-INGE GJESDAL

Email: k.i.gjesdal@ioks.uio.no

Avdeling for medisinsk fysikk og teknikk, Radiofysisk seksjon

Ullevål sykehus

0407 Oslo

HANS-JØRGEN SMITH

Email: h.j.smith@rh.uio.no

Radiologisk avdeling

Rikshospitalet

0027 Oslo

Helt siden introduksjonen av magnettomografi (MR) som en klinisk bildediagnostisk metode tidlig i 1980-årene, har metoden kunnet gi brukeren en lang rekke teoretiske muligheter for vevskontrast. Utviklingen av MR har vært rettet mot å realisere disse teoretiske mulighetene. De senere års teknologiske fremskritt har langt på vei brakt forskernes visjoner inn i den kliniske hverdag.

MR er ikke bare blitt en suveren formidler av patologisk-anatomiske detaljer, metoden kan også sørge for visualisering av flere funksjonelle parametere som perfusjon, diffusjon, blodets oksygeneringsgrad og vevstemperatur. MR vil i nær fremtid kunne muliggjøre kvantifisering av regional perfusjon og regionalt oksygenforbruk i vevene. Utvikling av nye kontrastmidler vil øke metodens sensitivitet og spesifisitet. Stadig raskere bildeteknikker har ført til at MR kan benyttes som ”gjennomlysning” under invasive inngrep, og sanntidsopptak nærmer seg en realitet. Utbredelsen av MR vil øke i takt med pasientenes krav om den beste og mest skånsomme diagnostikk, og dette vil trolig bli understøttet av påbud om redusert bruk av ioniserende stråler. Den store utfordringen for fagmiljøene ligger i å utnytte modalitetens enorme potensial.

Magnetisk resonanstomografi, på norsk ofte kalt magnettomografi eller bare MR, har i løpet av de siste 20 årene utviklet seg til et uunnværlig bildediagnostisk hjelpemiddel ved sykdommer i de fleste organsystemer. Blant metodens fortrinn er fravær av ioniserende stråler, tynne snitt med høy romoppløsning, helt valgfrie snittplan og en kontrastoppløsning, dvs. evne til å skille mellom ulike typer vev, som er alle andre bildediagnostiske metoder overlegen. Vi vil i denne artikkelen trekke frem noen av de viktigste utviklingsområdene innen moderne MR-diagnostikk og også forsøke å spå litt om den nærmeste fremtid. Først vil vi imidlertid gi en kort omtale av de teknologiske fremskritt som har gjort de senere års utvikling mulig.

Den teknologiske utviklingen i 1990-årene

Magneten

God bildekvalitet er avhengig av at magnettomografen gir et homogent magnetfelt i vevet som skal avbildes. Det er lettere å oppnå et homogent magnetfelt i en lang, trang, rørformet magnet enn i en kort, vid magnet med åpen utforming. De tidlige supraledeende magnetene var derfor både lange og trange. Dagens moderne magneter er blitt atskillig kortere og videre, men har likevel beholdt en høy magnetfelthomogenitet. Den ytre skjermingen av magnetfeltet er også betydelig bedret, slik at magnetfeltets styrke avtar mye raskere med avstanden fra magneten. Dagens magneter er således både mer pasientvennlige og mindre plasskrevende enn de tidligere. De teknologiske fremskrittene har også frembrakt magneter dedisert til spesielle formål. En av de mest spesielle magnetene er å finne på Rikshospitalets intervensjonssenter. Magneten består av to vertikalt stilte, smultringformede halvdelar med et åpent felt i midten hvor operatøren kan stå og utføre intervensjonsprosedyrer (f.eks. biopsiering eller operativt inngrep) under veiledning av MR-avbildning (fig 1). For ortopediske MR-undersøkelser er det utviklet små magnettomografer med en åpning som tillater avbildning av en distal ekstremitet, f.eks. kne, fot eller hånd. Det er videre laget magneter dedisert for mammaundersøkelser, og i disse tider arbeides det med utvikling av skreddersydde systemer for hjernefunksjonsundersøkelser og for hjerteundersøkelser.



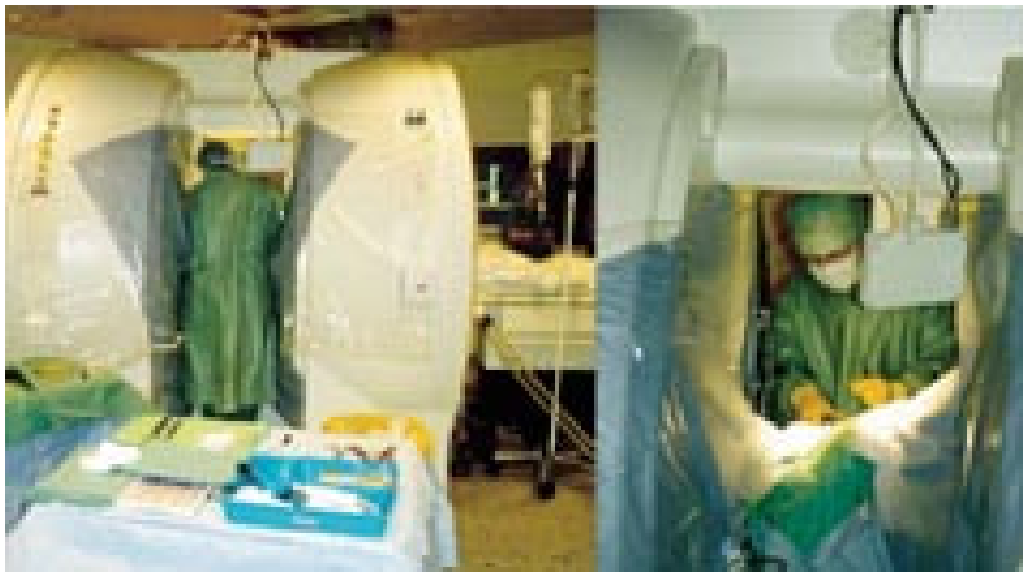

Figur 1 Magnet spesiallaget for intervensjonsprosedyrer. Under prosedyren står operatøren mellom de to magnethalvdelene (venstre bilde). Operatøren har foran seg en skjerm (høyre bilde) som viser snittbilder av den aktuelle anatomen under selve inngrepet. (Fra Intervensjonssenteret, Rikshospitalet)

Magnetfeltgradienter

Alle MR-opptak innebærer bruk av magnetfeltgradienter, dvs. magnetfelt som forandrer styrke lineært i en gitt retning. Gradientene gir MR-signalet romlig informasjon, dels ved å sørge for at signalet bare kommer fra ett bestemt snittplan, dels ved å gi signalene fra de ulike områdene i snittplanet en frekvens og fase bestemt av områdets posisjon i snittplanet. En analyse av de ulike frekvensene og fasene i det sammensatte signalet som registreres i mottakerspolen, danner basis for rekonstruksjon av MR-bildene. Gradientene skapes ved å sende strøm gjennom spesielle gradientspoler, og under et bildeopptak slås gradientene av og på mange ganger (dette setter gradientspolene i svingninger og gir opphav til den lyden som høres under MR-opptak). Innkodingen av frekvens og fase krever at gradientene gis en nøyre beregnet styrke og varighet. Maksimalstyrken til en gradient og tiden som trengs for å oppnå denne styrken, er av stor betydning for opptakstiden. En svak gradient må stå på i lengre tid for å gi samme effekt som en sterkere gradient. Utviklingen av sterkere, raskere og mer stabile gradienter har vært hovedutfordringen for maskinleverandørene i snart to decennier. Den første maskinen som ble levert her i landet (Stavanger, 1986), hadde opprinnelig en maksimal gradientstyrke på 3 millitesla per meter, og oppnådde denne verdien i løpet av vel ett millisekund. Dagens gradientsystemer oppnår ti ganger så høy gradientstyrke på en femdel av tiden, hvilket har bidratt til at minimum opptakstid per snitt er blitt redusert med en faktor på ca. 100.

Spoler

Ethvert MR-bilde er et kompromiss mellom romopløsning (detaljskarphet) og signal-støy-forhold. Raskere opptak betyr vanligvis redusert signal og mer støy i bildet. Mottakerspolen er av stor betydning for forholdet mellom signal og støy. Jo nærmere spolen kan plasseres det anatomiske området som skal avbildes, desto kraftigere blir signalet. Støyen som registreres, øker med spolens størrelse, dvs. med størrelsen til det vevsvolumet som dekkes av spolen. For å gi tilstrekkelig høyt signal-støy-forhold ved raske opptak av store anatomiske områder, f.eks. thorax eller abdomen, er det i 1990-årene utviklet spesielle mottakerspoler ("phased array"-spoler) som er sammensatt av flere mindre enkeltspoler. Hvert spoleelement bidrar med høyt signal-støy-forhold til hver sin del av bildet. Det er også utviklet små endokavitære spoler (til f.eks. endorektal undersøkelse av prostata eller endovaginal undersøkelse av uterus) og endog intravaskulære spoler. Intravaskulære spoler montert på katetre er fortsatt på eksperimentstadiet, men har potensial til detaljert fremstilling av karvegg.

Raskere bildeteknikker

Det som karakteriserer dagens bildeopptak er først og fremst kortere opptakstid enn tidligere. Endringen har for enkelte applikasjoner vært dramatisk. Et T2-vektet bildeopptak av leveren kunne i slutten av 1980-årene ta bortimot 20 minutter. I dag kan opptaket gjøres mens pasienten holder pusten, dvs. i løpet av 15 – 20 sekunder, og det med en betydelig bedret bildekvalitet (fig 2). Prinsippene for de opptaksteknikkene (i MR kalt pulsssekvenser) som i dag benyttes til raske opptak, er ikke av ny dato, men bedre gradienter og spoler har gjort at disse teknikkene nå også kan gi god

bildekvalitet. Den aller raskeste teknikken kalles ”echo planar imaging” (EPI) og kan i sin hurtigste versjon klare opptakstider ned mot 20 ms. EPI-teknikker blir mye benyttet til avbildning av perfusjon, diffusjon og blodets oksygeneringsgrad.



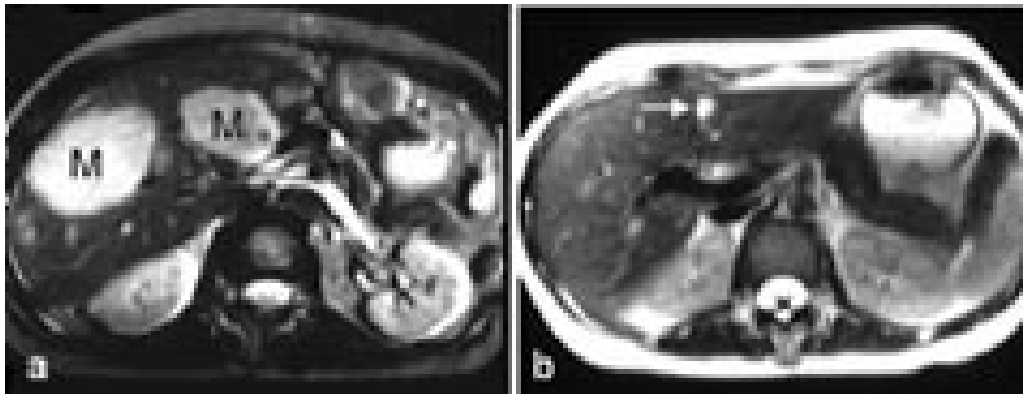

Figur 2 T2-vektede MR-opptak av lever med gammel og ny teknikk. a) Lever med metastaser (M), konvensjonell spinnekkoteknikk, opptakstid 19 minutter. b) Lever med hemangiom (hvit pil), halv-fourier turbospinnekkoteknikk, opptakstid 19 sekunder (ett sekund per bilde)

Bildebehandling

Moderne datateknologi med programvare for avansert bildebehandling har gjort det mulig å ekstrahere og presentere ny informasjon fra bildedataene. Metoder som ”volume rendering” og segmentering gjør det mulig å avgrense, fargekode og volumbestemme normale og patologiske anatomiske strukturer (fig 3). En lang rekke parametriske bilder kan kalkuleres, dvs. bilder der kontrasten eller fargekodingen gjenspeiler ulike parametere som f.eks. grad av hjerneaktivitet, diffusjonskoeffisienten i et vev eller hastigheten av et kontrastmiddelopptak eller kontrastmiddelpassasje i ulike vev.



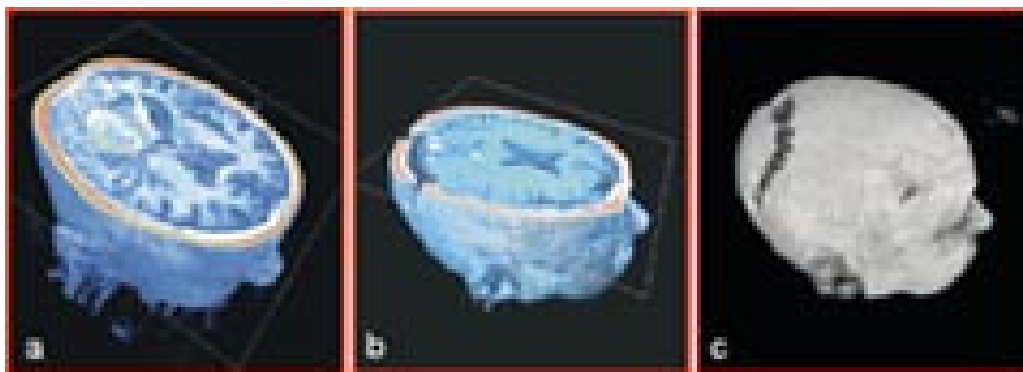

Figur 3 Bildebehandling av MR-data. a) Fargekodet cerebral tumor (grønn ring) før åpen operasjon i intervensjonsmagnet. Forholdene ved slutten av inngrepet er fremstilt b) dels som gjennomskåret tredimensjonal anatomi, c) dels som overflaterekonstruksjon. (Fra Intervensjonssenteret, Rikshospitalet)

Nye kontrastmuligheter

For enhver bildediagnostisk metode er målet å skape kontrastforskjeller mellom ulike typer vev, ikke minst mellom sykt og friskt vev. Kontrasten kan påvirkes av opptaksteknikken (f.eks. type pulssekvens ved MR, valg av kilovolt ved CT eller valg av ultralydfrekvens ved ultrasonografi), egenskaper ved vevene selv eller et tilført kontrastmiddel. Tabell 1 gir en oversikt over hvilke vevsegenskaper som bestemmer

bildekontrasten ved henholdsvis ultrasonografi, CT og MR. Det store antall vevsparametere som kan påvirke bildekontrasten ved MR, indikerer at denne modaliteten har et større potensial til å oppdage små vevsforandringer enn de øvrige modalitetene. Parametere som protontetthet (hydrogenkjernetettheten i vevet), T1-relaksasjon, T2-relaksasjon og blodstrøms hastighet er av stor viktighet i all konvensjonell MR-avbildning. I de senere år er teknologien blitt god nok til også å utnytte kontrastmulighetene til andre vevsparametere, og i det følgende vil vi kort omtale fire av disse, nemlig perfusjon, diffusjon, blodets oksygeneringsgrad og temperatur. Utviklingen av nye kontrastmidler vil også få en kort omtale.

Tabell 1

Vevsparametere av betydning for bildekontrast

Ultrasonografi	CT	MR
Akustisk impedans	Massetetthet (elektrontetthet)	Protontetthet
Reflektorstørrelse og -form	Atomnummer	• T1-relaksasjon • T2-relaksasjon • T2*-relaksasjon • Presesjonsfrekvens • MTC (magnetization transfer contrast – overføring av magnetisme mellom protoner) • Blodstrøms hastighet • Perfusjon • Diffusjon • Blodets oksygeneringsgrad • Vevstemperatur • Ulike atomkjerner

Perfusjon

Vevsperfusjon er blodgjennomstrømning på kapillærnivå, oftest målt som antall milliliter blod per 100 g vev per minutt. Kapillarene er for små for visualisering med MR, men graden av perfusjon kan likevel avbildes. Den vanligst brukte teknikken er intravenøs bolusinjeksjon av et paramagnetisk kontrastmiddel, etterfulgt av raske bildeopptak som følger kontrastmidlets første passasje gjennom det aktuelle organ, f.eks. hjerne, hjerte eller nyre. Et perfusjonsopptak av hjernen gjøres gjerne med EPI-teknikk, og dette kan omfatte f.eks. 15 bilder av hjernen hvert andre sekund i totalt 100 sekunder, hvilket gir totalt 750 bilder. Evalueringen av dette store bildemateriale krever naturlig nok kraftige datamaskiner med egnet programvare. Etter opptaket kan man få en grafisk fremstilling av hvordan signalstyrken endrer seg med tiden under passasjen

av kontrastmidlet, og basert på disse data kan man kalkulere og bildefremstille den relative mengde blodvolum i de ulike deler av hjernen (1) (fig 4a). Man kan også få avbildet hvor fort kontrasten når de ulike områdene, og dermed få visualisert områder med f.eks. forsinket blodstrøm (fig 4b). Det har imidlertid vist seg svært vanskelig å få en eksakt kvantifisering av perfusjonen med denne metoden. Perfusjons-MR med kontrastmiddel har vært mye benyttet til å evaluere akutt hjerneslag, ikke minst for å prøve å differensiere mellom områder med reversibel og irreversibel iskemisk skade (2, 3).



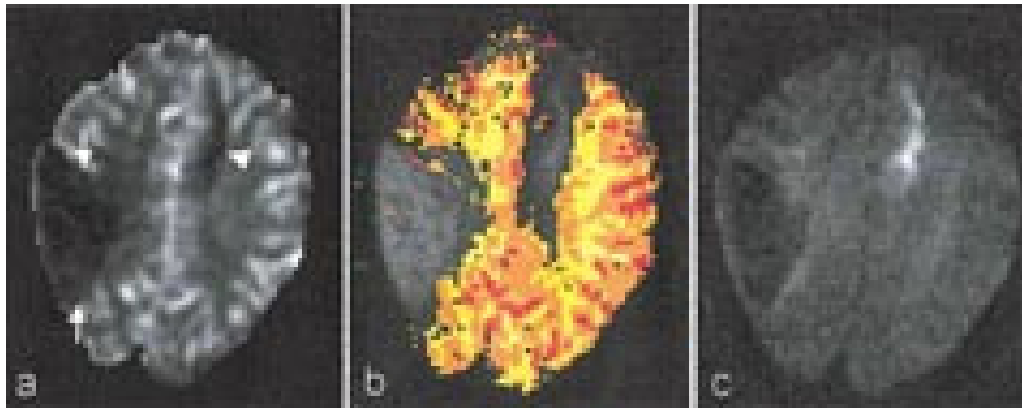

Figur 4 Perfusjons- og diffusjons-MR av pasient med gammelt og nytt hjerneinfarkt. a) Et kalkulert bilde der gråtonen gjenspeiler relativ mengde blodvolum i hjernen viser opphevet perfusjon i et stort infarkt parietalt på høyre side (svart område mellom piler) og i et mindre infarkt område frontalt på venstre side (svart område ved pilens spiss). b) Et såkalt korrelasjonsbilde viser de områdene i hjernen som har normal passasje av kontrastbolus (gul/oransje farge). I randsonen omkring det frontale infarkt er kontrastbolus forsinket, og det ikke-fargede området er derfor større enn selve infarkt. c) Diffusjonsopptaket viser at det frontale infarkt er ferskt (høyt signal pga. liten diffusjon), mens det parietale infarkt er gammelt (svart pga. høy diffusjon). (Fra Alf Inge Smievoll, Lars Ersland og Lars Thomassen, fMRI-gruppen i Bergen)

Det finnes også MR-teknikker for kvantitativ måling av perfusjon. Den mest lovende teknikken kalles ”spin labelling” (protonmerking) (4). Man kan f.eks. påvirke protonene i arteriene på halsen med en radiobølge. Disse ”merkede” protonene vil strømme med blodet og påvirke signalet i hjernevevet. Metoden har også vært benyttet til kvantitativ måling av perfusjon i myokard (5), nyrevev (6) og lunger (7).

Diffusjon

Diffusjon er tilfeldige termiske molekylbevegelser, også kalt Brownske bevegelser. Det er en fundamental prosess for transport av stoffer over korte distanser. Vannmolekyler som ikke hindres i sin bevegelse, diffunderer typisk ca. 20 μ m i en hvilket som helst retning i løpet av 100 ms, eller ca. 60 μ m i løpet av ett sekund. Dette er distanser som tilsvarer cellediameterer, og graden av diffusjon er da også vevsavhengig. Intracellulære vannmolekyler har generelt mindre bevegelsesfrihet enn ekstracellulære. I noen vev er diffusjonen anisotrop, f.eks. relativt høy én retning, men mindre i øvrige retninger. Eksempel på dette er nervebanene i hvit substans i hjernen, der molekylbevegelsen er relativt fri i fiberretningen, men hindret på tvers av fibre.

MR-opptak kan gjøres sensitive for diffusjon (8). I et såkalt diffusjonsvektet MR-opptak er signalstyrken direkte påvirket av graden av diffusjon. Kraftige magnetfeltgradienter fører til at områder med høy diffusjon mister signal og fremtrer som mørke områder i bildet, mens områder med liten diffusjon gir kraftig signal og

avbildes dermed lyse. Et kvantitativt mål for diffusjon, f.eks. av molekyler i en væske, er den såkalte diffusjonskoeffisienten. Den diffusjonen som kan observeres ved MR-opptak av vev der molekylerne blir hindret i å diffundere av f.eks. cellemembraner, blir gjerne uttrykt av parameteren ”apparent diffusion coefficient” (ADC). Denne ”tilsynelatende” diffusjonskoeffisienten kan kalkuleres ved hjelp av to ulike diffusjonsvektede opptak. Kalkulerte ”ADC-bilder” vil vise høyt signal i områder med høy diffusjon.

Diffusjonsvektede opptak er svært følsomme for pasientbevegelse og gjøres derfor ofte med EPI-teknikk. Ved bruk av mer langvarige opptak har man nå spesielle teknikker for å registrere bevegelse (”navigatørekko”) og etterpå fjerne eventuelle bevegelsesforstyrrelser.

).

Blodets oksygeneringsgrad

Når oksyhemoglobin deoksygeneres, går molekylets jernion (Fe^{2+}) fra en diamagnetisk til en paramagnetisk tilstand. Paramagnetisk deoksyhemoglobin vil ved MR-opptak gi ujevnheter i magnetfeltstyrken i de nærmeste omgivelser. Såkalte $T2^*$ -vektede MR-opptak er følsomme for slike ujevnheter, på slike bilder vil områder med mye deoksyhemoglobin gi svakt signal og vil fremtre som mørke. Denne kontrasteffekten av blodets oksygeneringsgrad er blitt kalt BOLD (blood oxygen level dependent contrast). Effekten er særlig blitt utnyttet til å kartlegge ulike funksjonelle områder i hjernen.

Ved økt hjerneaktivitet (f.eks. pga. motorisk aktivitet, sensoriske stimuli eller tankevirksomhet) vil hjernecellenes oksygenforbruk øke. Dette gir en reflektorisk økt blodgjennomstrømning til det aktuelle området av hjernen. Den økte blodstrømmen overkompenserer for det økte oksygenforbruket, slik at veneblodet som drenerer de aktive områdene, inneholder mindre deoksyhemoglobin enn hva tilfellet er uten aktivitet. Mindre deoksyhemoglobin fører til økt MR-signal sammenliknet med hviletilstanden (13). Økningen i signal er for liten til å oppdages direkte visuelt, men ved å gjøre forsøk med avvekslende aktivitet og ingen aktivitet kan man ved hjelp av statistiske metoder oppdage og fargekode de områdene som veksler i signalintensitet i takt med forsøket. Metoden kalles gjerne på engelsk ”functional MRI” (fMRI), og er en teknikk som hovedsakelig har vært benyttet til forskningsformål. En svært nyttig praktisk anvendelse er utredning før hjernekirurgi for å kartlegge om viktige hjerneområder (f.eks. den motoriske bark) vil affiseres av inngrepet (fig 5) (14, 15).



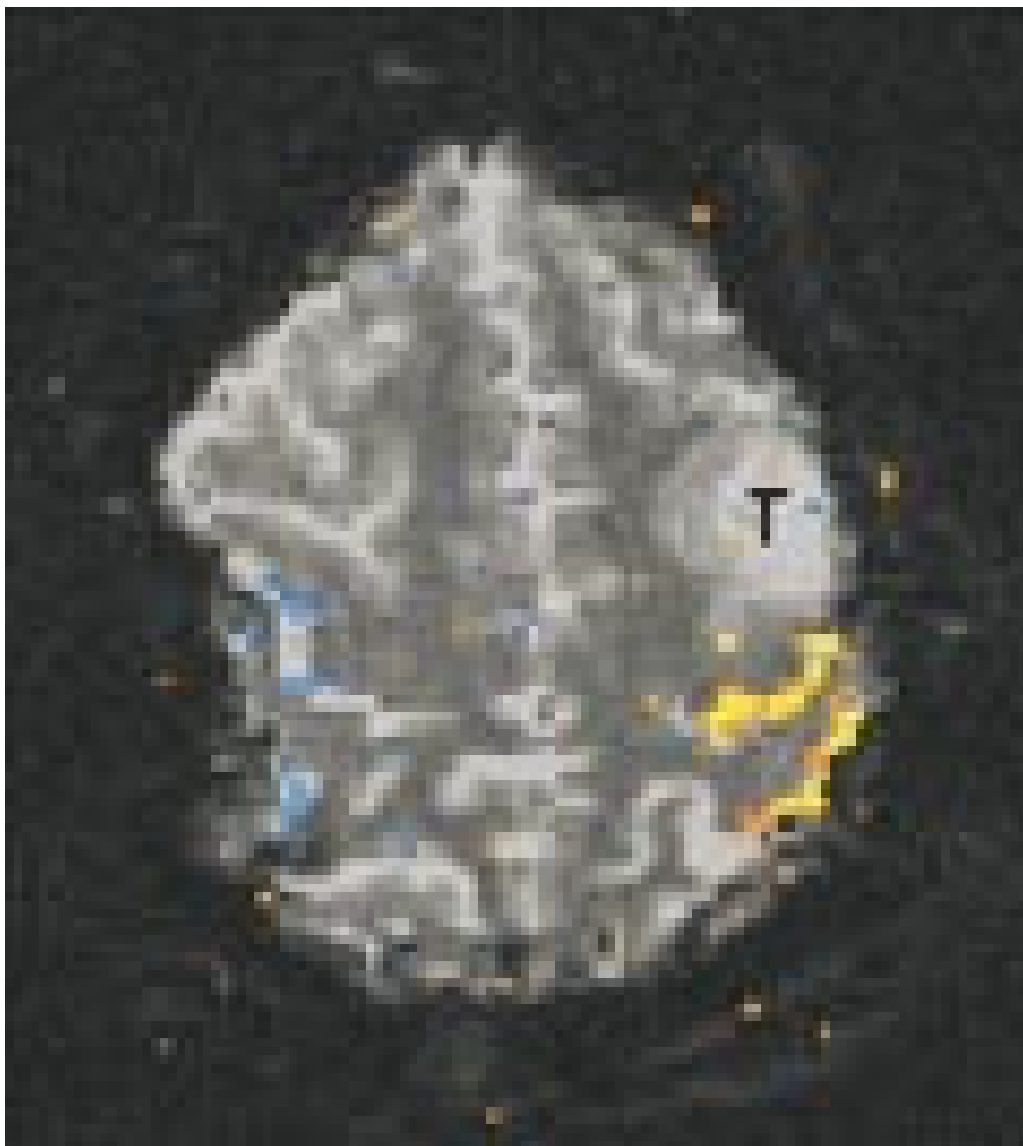

Figur 5 Funksjonell MR (fMRI) av hjernen. Preoperativ utredning av pasient med tumor (T) frontalt venstre side. Tromming med høyre hånds fingrer forårsaker økt aktivitet i både motorisk og sensorisk bark på venstre side (de to oransje feltene bak tumor). (Fra Alf Inge Smievoll, Lars Ersland og Knut Wester, fMRI-gruppen i Bergen)

Temperatur

Alle MR-opptak er mer eller mindre temperaturfølsomme, og dette kan utnyttes i forbindelse med temperaturbehandling av svulster. Kunstig nedkjøling (kryokirurgi) eller oppvarming (interstitiell laser, RF (radiofrekvens)-termokoagulering, fokusert ultralyd) vil påvirke signalstyrken i MR-bilder, og raske MR-opptak kan dermed benyttes til å overvåke behandlingsprosessen. Ved MR-veiledet temperaturbehandling kan man sikre at den aktuelle tumor blir tilstrekkelig behandlet og at omgivende normalt vev ikke utsettes for skadelig temperaturendring (fig 6). Denne metoden utgjør en viktig del av MR-veiledet intervensjon (se under).



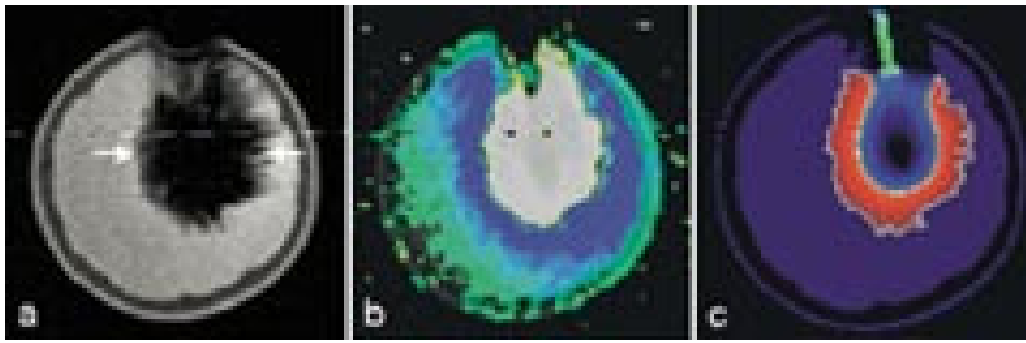

Figur 6 MR av appelsin som behandles med kryosonde. a) Ved frysing blir MR-signalet borte (piler). Bildedataene kan også brukes til å kalkulere fargekodede temperaturkart, b) dels utenfor iskulen, c) dels inne i iskulen. (Fra Intervensjonssenteret, Rikshospitalet)

Kontrastmidler

De aller fleste kontrastmidler som benyttes ved MR, er paramagnetiske (hvilket betyr at molekylerne i kontrastmidlet blir magnetiske når de bringes inn i det kraftige magnetfeltet i en magnettomografi). Paramagnetiske stoffer kan påvirke T1-relaksasjonen og/eller T2-relaksasjonen til hydrogenkjernene i omkringliggende vannmolekyler, og dermed påvirke signalstyrken både i T1-vektede og T2-vektede MR-bilder. Hittil har man mest benyttet vannløselige, ekstracellulære kontrastmidler til intravenøs injeksjon. Disse fordeler seg i kroppen og utskilles helt analogt til de vanligste jodholdige røntgenkontrastmidlene. De viktigste indikasjonene er påvisning av tumor og inflammatoriske prosesser og bruk ved kontrastforsterket MR-angiografi (16), perfusjonsstudier og MR-artrografi. I de senere år har det imidlertid tilkommet mange nye kontrastmidler, og enda flere er under utvikling. Eksempler er leverspesifikke kontrastmidler som enten tas opp selektivt i hepatocytene eller i kupffercellene (det retikuloendoteliale system) (fig 7), lymfespesifikke kontrastmidler (tas opp i lymfeknuter), intravaskulære kontrastmidler som holder seg i blodbanen (spesielt for MR-angiografi og perfusjon) og tumorspesifikke kontrastmidler (foreløpig på eksperimentstadiet). Det arbeides også med såkalte hyperpolariserte gasser, som er magnetiserte edelgasser (xenon, helium). Disse kan bl.a. utnyttes til MR-avbildning av bronkialtre og lunger, med en detaljoppløsning som langt overgår scintigrافي.



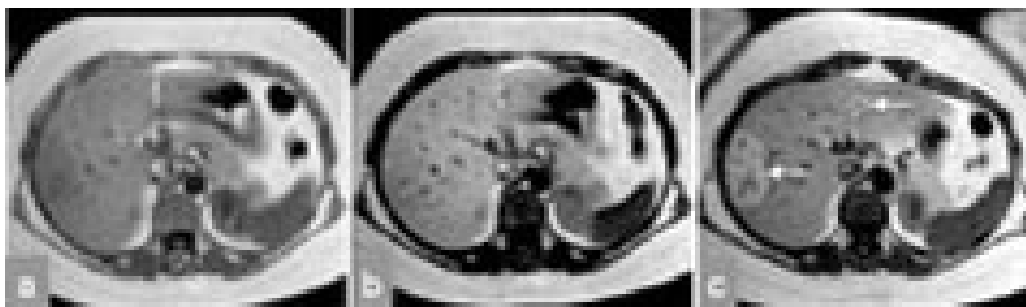

Figur 7 MR av lever med manganholdig kontrastmiddel (mangafodipir trisodium, Teslascan) som opptas selektivt i hepatocytene. T1-vektede MR-bilder a) før intravenøs injeksjon av kontrastmiddel, b) kort tid etter injeksjon og c) ett døgn etter injeksjon. To lesjoner (piler i c) oppfattet som adenomer (ikke verifisert ved biopsi) tar tidlig opp kontrast i samme grad som normalt levervev, men retinerer kontrasten i større grad enn normalt vev

MR-veiledet intervensjon

Raske bildeopptak kombinert med åpen magnetdesign har muliggjort MR-veiledet intervensjon, dvs. invasive inngrep under "MR-gjennomlysning". Foreløpig er veiledningen ikke raskere enn 1 – 2 bilder per sekund, men dette vil bedres i nær fremtid. Teknikken har vært hemmet av mangel på MR-kompatibelt utstyr, men nye instrumenter som tåler og kan benyttes i det kraftige magnetfeltet er under stadig utvikling. Med riktig utstyr er mulighetene mange, bl.a. MR-veiledet biopsi, MR-veiledet temperaturbehandling (se over), MR-veiledet injeksjonsbehandling (f.eks. etanol eller cytostatika), MR-veiledet endoskopi og MR-veiledet kateterisering av f.eks. kar eller galleveier. Til sistnevnte applikasjon er det utviklet katetre med en liten sendespole i tuppen for lokalisering av kateteret under MR-gjennomlysning, men det er enda et godt stykke frem før denne bruken av MR kan få klinisk anvendelse.

Fremtidsperspektiver

Svært få medisinske fagfelter kan vise til en så rask og omfattende utvikling som MR-teknikken. Metoden har lagt bak seg introduksjonsfasen og fremstår nå som et veletablert diagnostisk helkroppsverktøy. MR har et større diagnostisk potensial enn CT, og vi må forvente at metoden etter hvert også blir mer utbredt enn CT. Økte restriksjoner på bruk av ioniserende stråler vil sannsynligvis bidra til dette. Den teknologiske utviklingen vil gi ytterligere reduserte opptakstider, og sanntidsopptak (>10 bilder per sekund) vil trolig være standard få år frem i tiden. Invasive undersøkelser som diagnostisk angiografi og diagnostisk endoskopisk retrograd kolangiopankreatikografi (ERCP) vil bli kraftig redusert eller forsvinne til fordel for MR. Kontrastforsterket MR-angiografi av pulmonalarteriene kombinert med MR-avbildning av lungenes perfusjon vil trolig bli den foretrukne metoden ved spørsmål om lungeemboli. Sanntidsopptak og MR-angiografi av koronararteriene vil kunne gjøre MR til en diagnostisk "one-stop shop" ved mange hjertesykdommer.

Avbildning av fysiologiske prosesser vil få økt betydning. Kvantitative perfusjonsstudier uten bruk av ioniserende stråler eller kontrastmiddel, kun ved "merking" av hydrogenkjerner, vil kunne bli en viktig metode bl.a. ved stresstesting av hjertet eller hjernen (17). MR-opptak som er sensitive for blodets oksygeneringsgrad synes også å åpne for muligheten til å kvantifisere det regionale oksygenopptaket i vev (18).

Med spesialutstyr har MR allerede i dag muligheten til en bildemessig detaljoppløsning ned mot lysmikroskopiens område. Såkalt MR-mikroskopi kan i dag gi bilder med snittykkelse på ca. 100 μ m og en pikselstørrelse ned til 10 μ m. Metoden benyttes mest til in vitro-studier av vevsprøver, men har også vært brukt til in vivo-undersøkelse av hud (fig 8). Med spesialspoler montert på katetre eller endoskop kan man kanskje i fremtiden utføre in vivo-MR-mikroskopi også av overflater som karvegg, bronkialvegg, tarmvegg o.l. med tilnærmet lysmikroskopisk oppløsningsevne.



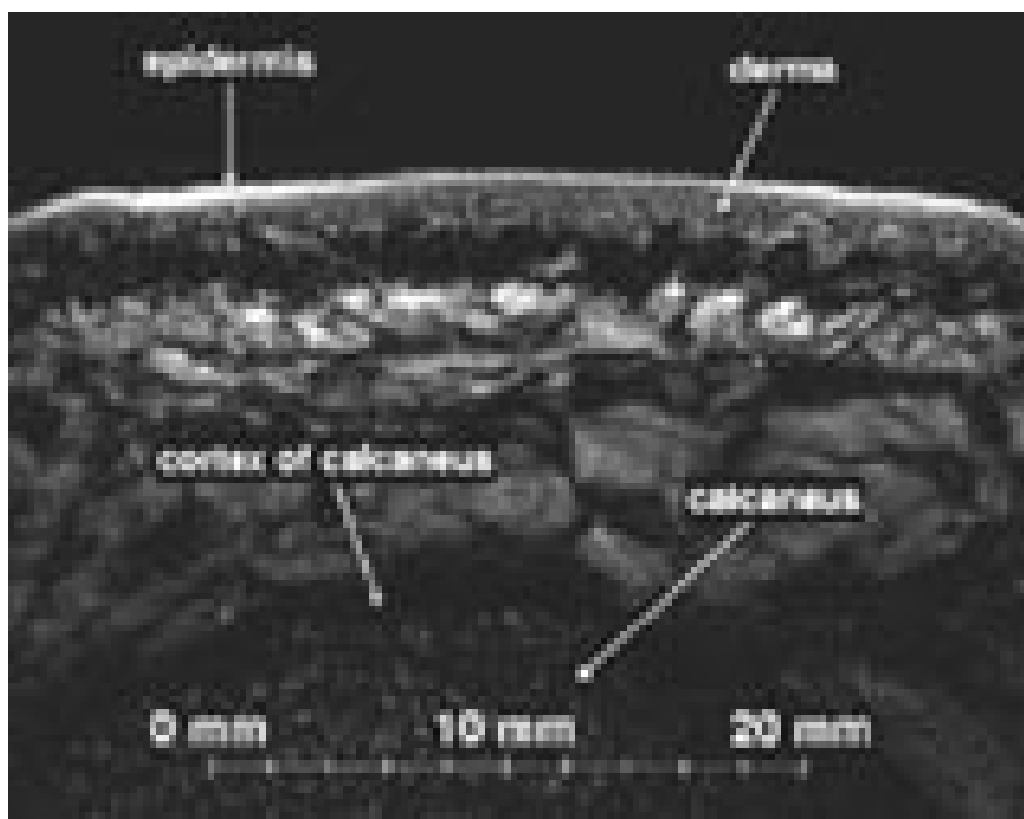

Figur 8 MR-mikroskopi av hud ved hjelp av en sirkulær spole med diameter 22 mm. Pikselstørrelsen i bildet er ca. $70 \cdot 70 \mu\text{m}$ (Works in progress, Philips Medical Systems)

Magnetotomografen er trolig det teknologisk mest avanserte enkeltinstrument som noen gang er tilbudt medisinsk virksomhet, og de maskiner som plasseres ved de mindre sykehus er stort sett identiske med maskinene ved universitetssykehusene. Optimal utnyttelse av den etter hvert store maskinparken er en stor utfordring for fagmiljøene. I tillegg til høy kompetanse innen klinisk radiologi kreves det også spesialkompetanse innen MR-teknologi, fysikk og databehandling. Miljøer som mangler denne spesialkompetansen, står i fare for å stagnere og vil heller ikke kunne utnytte metodens store potensial til fulle.

LITTERATUR

1. Rosen BR, Belliveau JW, Aronen HJ, Kennedy D, Buchbinder BR, Fischman A et al. Susceptibility contrast imaging of cerebral blood volume: human experience. *Magn Reson Med* 1991; 22: 293 – 9.
2. Ueda T, Yuh WT, Maley JE, Quets JP, Hahn PY, Magnotta VA. Outcome of acute ischemic lesions evaluated by diffusion and perfusion MR imaging. *AJNR Am J Neuroradiol* 1999; 20: 983 – 90.
3. Latchaw RE. The roles of diffusion and perfusion imaging in acute stroke management. *AJNR Am J Neuroradiol* 1999; 20: 957 – 8.
4. Williams DS, Detre JA, Leigh JS, Koretsky AP. Magnetic resonance imaging of perfusion using spin inversion of arterial water. *Proc Natl Acad Sci USA* 1992; 89: 212 – 6.

5. Reeder SB, Atalay MK, McVeigh ER, Zerhouni EA, Forder JR. Quantitative cardiac perfusion: a noninvasive spin-labeling method that exploits coronary vessel geometry. *Radiology* 1996; 200: 177 – 84.
6. Roberts DA, Detre JA, Bolinger L, Insko EK, Lenkinski RE, Pentecost MJ et al. Renal perfusion in humans: MR imaging with spin tagging of arterial water. *Radiology* 1995; 196: 281 – 6.
7. Roberts DA, Gefter WB, Hirsch JA, Rizi RR, Dougherty L, Lenkinski RE et al. Pulmonary perfusion: respiratory-triggered three-dimensional MR imaging with arterial spin tagging – preliminary results in healthy volunteers. *Radiology* 1999; 212: 890 – 5.
8. Stejskal EO, Tanner JE. Spin diffusion measurements: spin-echoes in the presence of a time dependent field gradient. *J Chem Phys* 1965; 42: 288 – 92.
9. Tsuruda JS, Chew WM, Moseley ME, Norman D. Diffusion-weighted MR imaging of the brain: value of differentiating between extraaxial cysts and epidermoid tumors. *AJR Am J Roentgenol* 1990; 155: 1059 – 65.
10. Baur A, Stähler A, Brüning R, Bartl R, Krödel A, Reiser M et al. Diffusion-weighted MR imaging of bone marrow: differentiation of benign versus pathologic compression fractures. *Radiology* 1998; 207: 349 – 56.
11. Marks MP, de Crespigny A, Lentz D, Enzmann DR, Albers GW, Moseley ME. Acute and chronic stroke: navigated spin-echo diffusion-weighted MR imaging. *Radiology* 1996; 199: 403 – 8.
12. Gonzâles RG, Shaefer PW, Buonanno FS, Schwamm LH, Budzik RF, Rordorf G et al. Diffusion-weighted MR imaging: diagnostic accuracy in patients imaged within 6 hours of stroke symptom onset. *Radiology* 1999; 210: 155 – 62.
13. Ogawa S, Tank DW, Menon R, Ellermann JM, Kim SG, Merkle H et al. Intrinsic signal changes accompanying sensory stimulation: functional brain mapping with magnetic resonance imaging. *Proc Natl Acad Sci USA* 1992; 89: 5951 – 5.
14. Jack CR, Thompson RM, Butts RK, Sharbrough FW, Kelly PJ, Hanson DP et al. Sensory motor cortex: correlation of presurgical mapping with functional MR imaging and invasive cortical mapping. *Radiology* 1994; 190: 85 – 92.
15. Yousry TA, Schmid UD, Jassoy AG, Schmidt D, Eisner WE, Reulen H-J et al. Topography of the cortical motor hand area: prospective study with functional MR imaging and direct motor mapping at surgery. *Radiology* 1995; 195: 23 – 9.
16. Smith H-J. M Magnetisk resonansangiografi *Tidsskr Nor Lægeforen* 2000; 120: 936 – 40.
17. Samuels OB, Detre JA, Alsop DC, Kasner SE, Teener JW, Raps EC. Evaluation of focal perfusion defects due to symptomatic middle cerebral artery stenosis using arterial spin labeling perfusion magnetic resonance imaging. *Neurology* 1998; 50 (suppl): A77.

18. van Zijl PC, Eleff SM, Ulatowski JA, Oja JM, Ulug AM, Traystman RJ et al. Quantitative assessment of blood flow, blood volume and blood oxygenation effects in functional magnetic resonance imaging. Nature Med 1998; 4: 159 – 67.

Publisert: 20. mai 2000. Tidsskr Nor Legeforen.

© Tidsskrift for Den norske legeforening 2026. Lastet ned fra tidsskriftet.no 15. juli 2026.