
Skjelettuberkulose - diagnostiske utfordringer

AKTUELT

ARNT WINSNES

Email: arnt.winsnescommat;sb-hf.no

DUNJA REFSUM

Barneavdelingen

TORE KALAGER

Medisinsk avdeling

HJØRDIS IVELAND

Avdeling for mikrobiologi

DAG MAGNE SOLHEIM

Avdeling for nukleærmedisin

MARIANNE HAAKONSEN

Sykehuset Buskerud

3004 Drammen

Avdeling for radiologi

Bakgrunn.

Skjelettuberkulose er en sjelden tilstand i Norge, og det kan være vanskelig å stille diagnosen.

Materiale.

En somalisk mor, tre døtre og en somalisk nabo jente utviklet skjelettuberkulose i løpet av 4 - 12 måneder etter ankomst til Norge.

Resultater og fortolkning.

Alle hadde smerter som et fremtredende symptom. Skjelettscintigrafi og MR av skjelettet var avgjørende for påvisning av infeksjonsfokus. Tre pasienter hadde spondylitt hvorav to med alvorlig abscedering. Andre lokalisasjoner var pannebein, overarmsbein, lårbein og hælbein. Ingen hadde luftveissymptomer eller funn i lungene, men ekspektorat fra moren og bronkials skyllevæske fra tre andre gav vekst av *Mycobacterium tuberculosis*. Prøve fra luftveiene bør sikres også ved ekstrapulmonal tuberkulose. Bronkials skylleprøve er nyttig spesielt hos pasienter hvor det ikke lykkes å få ekspektoratprøve.

Innvandring fra områder i Afrika med høy forekomst av tuberkulose har det siste tiåret ført til økende antall pasienter med tuberkulose i Norge (1). Lungetuberkulose ses hyppigst, men innvandrere fra Somalia har høy forekomst av ekstrapulmonal tuberkulose; lymfadenitt 56 % og bein/ledd-affeksjon 13 % (2). Skjelettuberkulose forekom iflg. MSIS hos 3 % av alle rapporterte tuberkulose tilfeller i 2001 - 02 (1). I det følgende omtaler vi fem somaliske kvinner med skjelettuberkulose behandlet ved Sykehuset Buskerud HF (SBHF).

Kasuistikker

Pasient 1 - 4. Mor, 41 år, og tre døtre, ni, 11 og 13 år, kom i november 2002 til Norge fra Somalia for familiegjennforening med mann/far som hadde bodd i Norge fra 1998.

Pasient 5. Jente, 12 1/2 år, kom i september 2002 til Norge fra Somalia via Kenya for familiegjennforening med faren som hadde bodd i Norge fra 2000.

Ingen var i flyktningsmottak, men reiste direkte til sine familier. Samtlige søkte lege pga. smerter og feberfølelse (tab 1). Alle hadde normalt perifert blodbilde, men verdiene for SR, CRP og IgG var moderat forhøyet hos fire av dem (tab 2). Ingen hadde tegn til lungetuberkulose, men infeksjon i lymfeknuter på halsen ble funnet hos en og hos to i mediastinum. Alle viste rask klinisk bedring med antituberkuløs behandling.

*Pasient 1. Jente, 11 år gammel, ble innlagt etter utvikling av kul i pannen. CT caput viste et 2 cm stort osteolytisk område i pannebeinet svarende til hevelsen. Biopsi fra tumor i pannen viste granulomatøs, nekrotiserende betennelse. Det kom vekst av *M tuberculosis* både i biopsimaterialet og i bronkials skyllevæske (tab 3).*

*Pasient 2. Moren ble innlagt pga. smerter i begge hofteregioner med utstråling til tærne, og hun greide verken stå eller gå. MR av LS-columna viste abscess i virvelcorpus S1 med ekspansjon mot spinalkanalen (fig 1), og skjelettscintigrafi viste nedsatt aktivitet i samme område. Pga. lokalisasjonen ble det ikke gjort forsøk på punksjon, men det kom vekst av *M tuberculosis* i ekspektorat.*

*Pasient 3. Jente, 13 år gammel, ble innlagt pga. smerter i venstre skulder, slapphet, dårlig matlyst og feber i en ukes tid. Røntgen thorax viste mulig fortetning i venstre hilum. Skjelettscintigrafi viste aktivitetsoppladning i virvelcorpus L4 og L5. MR viste ødem i begge virvler, bilaterale psoasabscesser med lengde opptil 12 cm og prevertebral abscess (fig 2). Ved ultralydundersøkelse av halsen ble det påvist abscedering i flere lymfeknuter. Psoasabscessene ble drenert og *M tuberculosis* isolert fra pussprøver og bronkials skyllevæske (tab 3).*



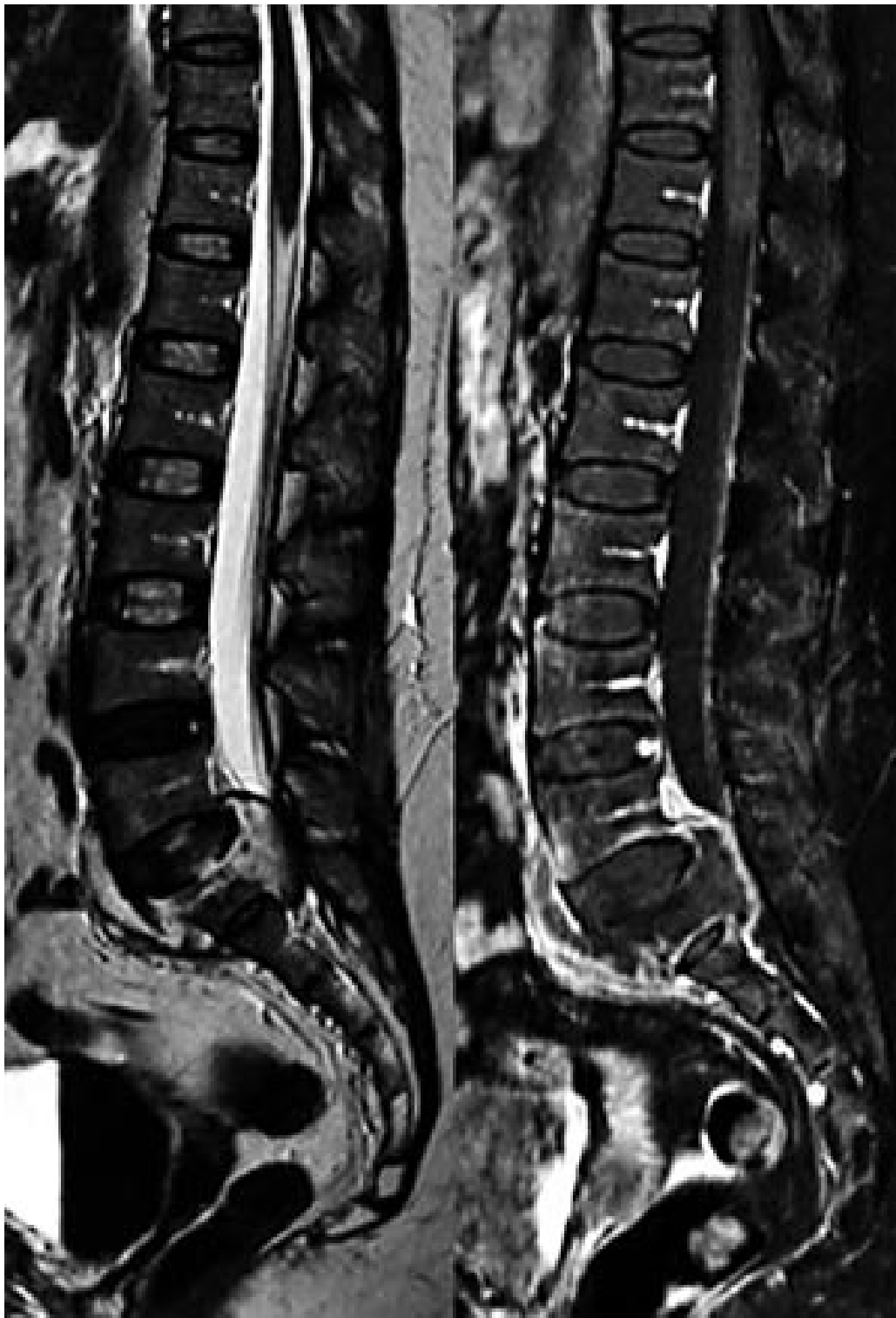

Figur 1 Pasient 2. Sagittalt MR-bilde av lumbosakralkolumna (T2- og T1-vektet med kontrast) viser abscess i virvelcorpus S1 med betydelig ekspansjon mot spinalkanalen



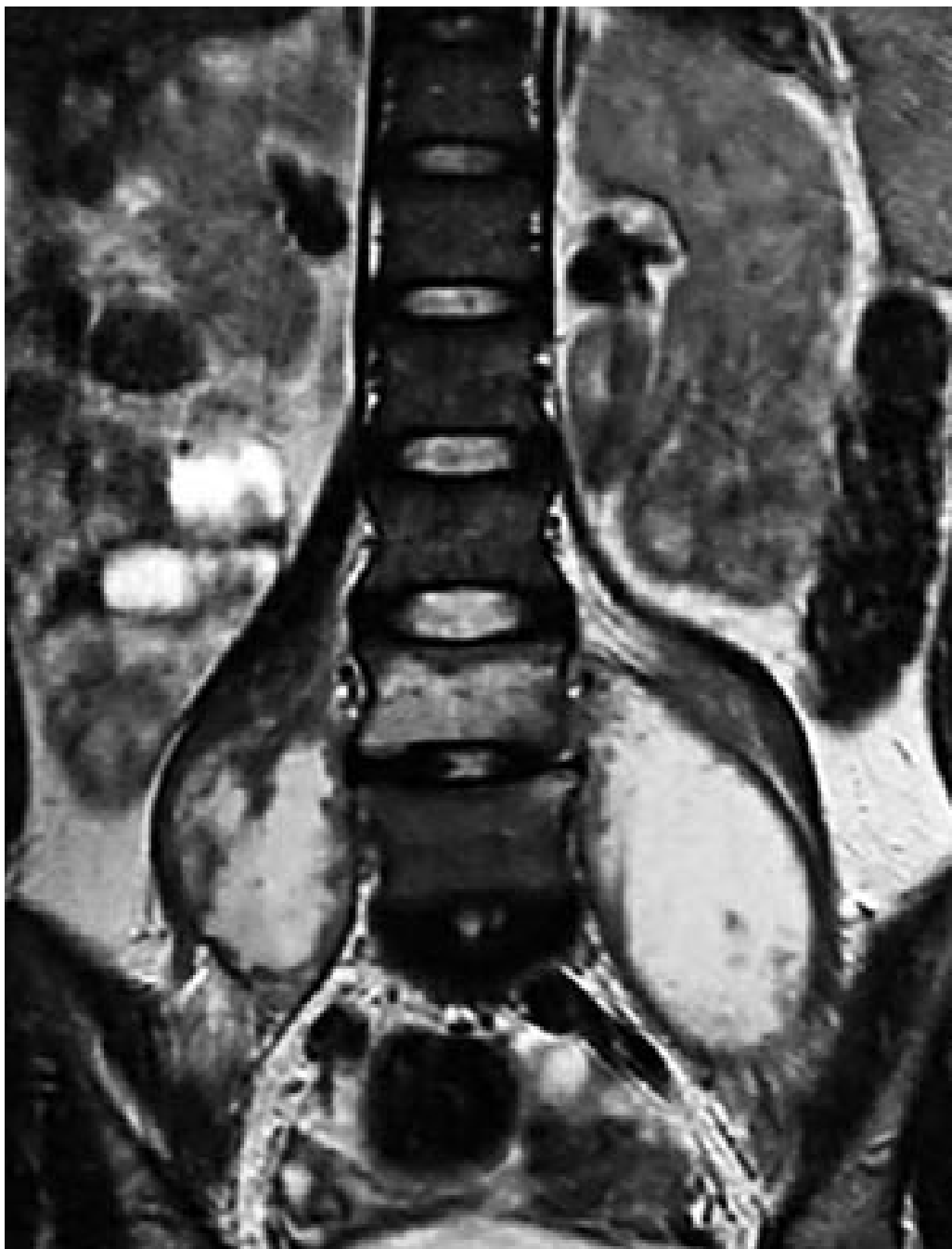

Figur 2 Pasient 3. Koronalt MR-bilde (T2-vektet) viser bilaterale psoasabscesser

Pasient 4. Jente, ni år gammel, ble innlagt med smerter i nedre ribbsein på begge sider og mulig vekttap. Røntgen thorax viste oppfylling i øvre mediastinum.

*Skjelettscintigrafi viste i tillegg til generelt påfallende høyt skjelettopptak også fokalt økt aktivitet i flere områder i begge humerus- og femurdiafysen (fig 3). MR viste ødem i diafysene i begge humeri og i venstre femur. Det ble ikke tatt bronkialsykkelprøve, men kun fastende ventrikkelaspirat som ikke gav vekst av *M tuberculosis*.*



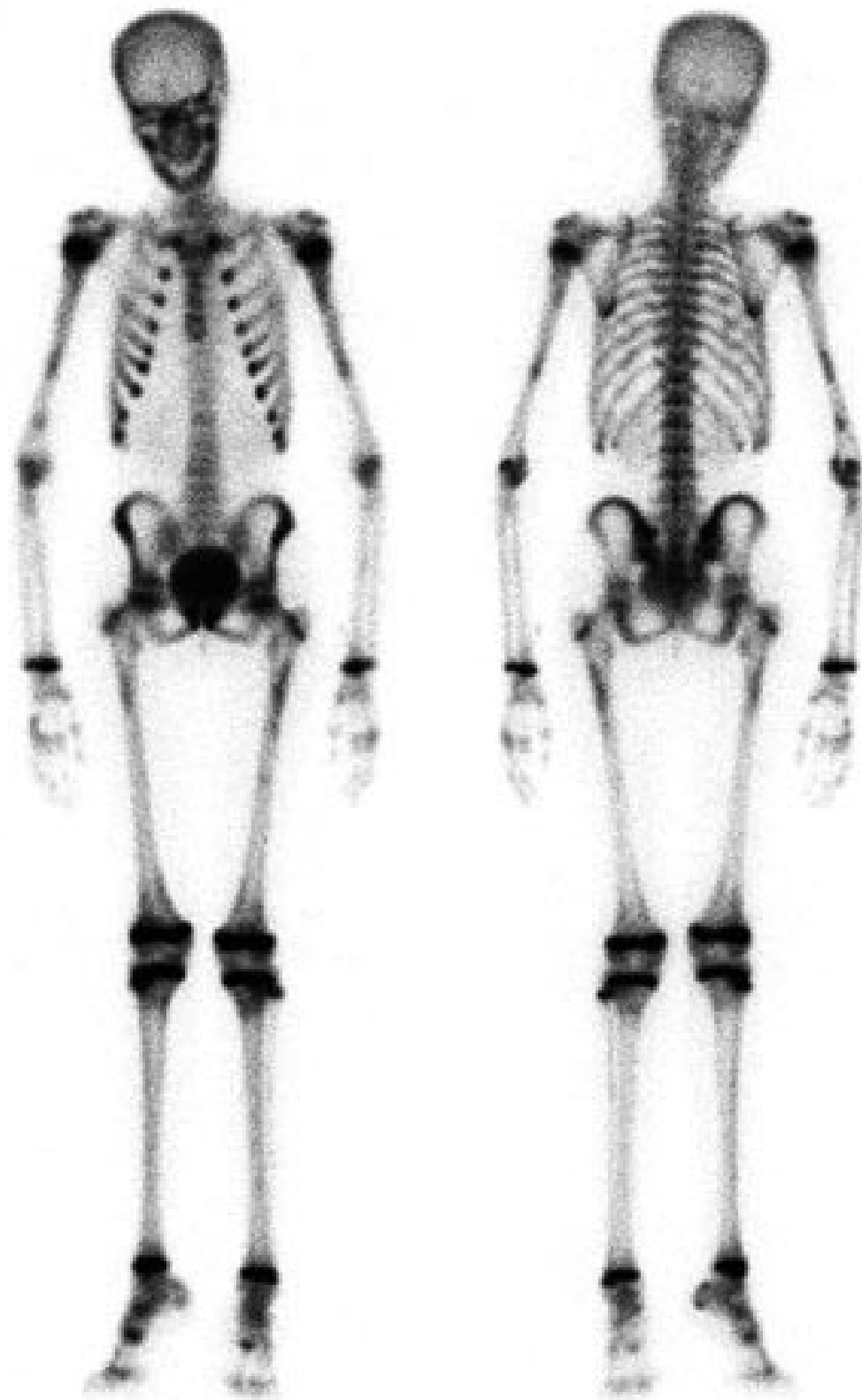

Figur 3 Pasient 4. Helkropps skjelettscintigrafi med technetium-metylendifosfonat viser disse lokaliserte aktivitetsøkninger: To foci i hvert humeruskaft, ett focus proksimalt i høyre femurskaft og flere foci i øvre halvdel av venstre femurskaft. Videre ses generelt økt aktivitet i skjelettet med manglende visualisering av nyrene, såkalt superskann. Diffust økt opptak i

mandibula og supraorbitalt, markert økt aktivitet fortil i samtlige costae og samtlige epifyseskiver i de lange rørknokler

Pasient 5. Jente, 12 1/2 år gammel, ble innlagt med feber, slapphet, smerter og hevelse i begge ankler, og ensidig fluktusjon over laterale malleol. Røntgen av begge ankler viste bløtdelshevelse, men ingen skjelettforandringer. Skjelettscintigrafi gav sterk mistanke om osteomyelitt i calcaneus på begge sider (fig 4), og MR viste betydelig beinmargsødem bilateralt, flere intraossøse abscesser og bløtdelsabscess på venstre side. M tuberculosis ble isolert både fra infeksjonsfokus og fra bronkialsyllevæske (tab 3).



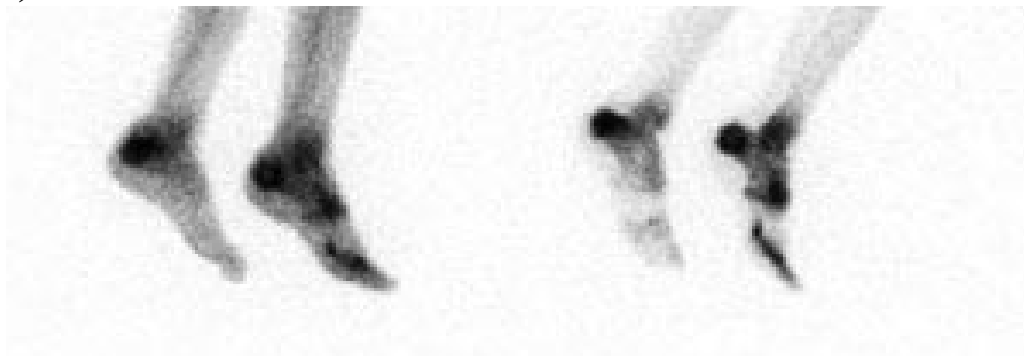

Figur 4 Pasient 5. Scintigrammer fra begge føtter viser betydelig økt perfusjon og betydelig økt skjelettopptak i begge calcanei. Lavere aktivitet sentralt i høyre calcaneus gir mistanke om abscessdanning

Diskusjon

Det er de senere år publisert noen få norske kasuistikker med skjelettuberkulose (3, 4). Tuberkulose smitter ved inhalasjon av tuberkelbakterier, vanligvis fra en voksen person med lungekaverne (5). Ingen av våre pasienter kunne angi eksponering for smitteførende kontakter. Pasientene var sannsynligvis smittet i Somalia, idet tiden fra smittetidspunkt til diagnose gjennomsnittlig er 6 - 24 måneder (5, 6). Våre pasienter ankom Norge 4 - 12 måneder før sykehusinnleggelsen. Antall bakteriekolonier som oppnås ved dyrking av ekspektorat fra pasienter med lungetuberkulose angis å være flere tusen ganger høyere enn ved dyrking av beinvev (7). Det lave bakterieantallet i beinvev kan antakelig forklare den lange latensperioden ved skjelettuberkulose (5, 6).

DNA-fingertrykksanalyse (Folkehelseinstituttet) viste at isolatene fra pasient 1 - 3 var identiske, mens isolatet fra pasient 5 var forskjellig. M tuberculosis-isolater identisk med dem fra pasient 1 - 3 er tidligere påvist hos ni andre somaliske flyktninger (U. Dahle, Folkehelseinstituttet, personlig meddelelse).

Det var ikke symptomer eller funn av lungetuberkulose, og litteraturen angir lungefunn hos under halvparten av pasienter med skjelettuberkulose (5, 6).

Spredning til skjelettet skjer vanligvis via blodet i løpet av 6 - 8 uker etter smitte (5). Smerter er det hyppigste symptom både ved akutt pyogen og tuberkuløs osteomyelitt (5) - (7), som hos våre pasienter.

Skjelettuberkulose er hyppigst lokalisert i ryggvirvler (5) - (9), noe som ble bekreftet hos våre pasienter. De lange rørknokler er også ofte angrepet (5) - (7), og flere foci ble funnet i ekstremitetene hos pasientene 4 og 5. Tuberkulose i skallebein, som hos pasient 1, er svært sjeldent (ca. 1 %) (6).

Høy forekomst av ekstrapulmonal tuberkulose hos somaliske kvinner kan skyldes vitamin D-mangel (8). Pasient 5 hadde nedsatt vitamin D-nivå i blodet (under halvparten av nedre normalgrense), men blodprøve til slik analyse ble dessverre ikke sikret fra de andre.

Prøvetaking

Ved osteomyelitt er det ofte vanskelig å sikre adekvat prøvemateriale for bakteriologisk diagnostikk. Dette er imidlertid svært viktig pga. den langvarige behandlingen og muligheten for resistente mikrober (5) - (7). Prøvetaking byr på særlige utfordringer hvis hardt bein må forseres. Biopsi er fordelaktig fordi man da får raskere belegg for diagnosen ved påvisning av granulomatøs betennelse som hos pasient 1 (6, 7). Hos pasient 1, 3 og 5 vokste tuberkelbakterier i biopsi eller aspirat fra infeksjonsfokus (tab 3). Pasientene 1, 3 og 5 fikk kortvarig narkose for å sikre bronkials skyllevæske til dyrking. De hadde ikke hoste eller synlig ekspektorat, og ingen hadde lungefortetning. Man oppnådde ikke sekret ved suging i sentrale luftveier gjennom trakealtuben. Det ble derfor skylt med 5 - 10 ml isotont saltvann som straks ble suget tilbake, og i de tre prøvene som ble tatt, vokste *M tuberculosis* (tab 3). Fra pasient 2 (voksen) fikk man ekspektorat som gav vekst av *M tuberculosis*. Dette understreker nytten av prøvetaking fra luftveier ved mistanke om tuberkulose uansett manglende symptomer eller funn i lungene.

Ved bronkialskylling for diagnostikk anvendes vanligvis fiberbronkoskop, som hos voksne pasienter gav bedre resultater enn ventrikkelskyllevæske (10). I et barnemateriale (median alder to år) var imidlertid ventrikkelaspirat klart den beste metoden (11). Det er enklere å ta prøven gjennom trakealtube som beskrevet ovenfor, og forutsatt narkose, også enklere og med mindre ubehag for pasienten enn gjentatt ventrikkelskylling, som ellers anbefales som standardprosedyre for barn under 10 - 12 år hvor ekspektorat er vanskelig å oppnå (12, 13).

Tabell 1

Kliniske symptomer og funn

Pasient	Alder (år)	Symptomer	Kliniske funn	Tuberkulosefokus
1	11	Smerter i bryst og panne, feber, anoreksi	Tumor i pannen	Pannebein, mediastinum
2	41	Smerter i hofter og bein	Klarer ikke stå på beina pga. smerter	Abscess i virvelcorpus S1
3	13	Smerter i venstre skulder, feber og slapphet	Ingen	Virvelcorpus L4 - 5, psoasabscesser, lymfeknuter på halsen, mediastinum?
4	9	Smerter i ribbein, feber	Lymfeknuter på halsen	Multiple skjelettfoxi (humerus, femur), mediastinum

Pasient	Alder (år)	Symptomer	Kliniske funn	Tuberkulosefocus
5	12,5	Smerter og hevelse i begge ankler, feber	Bløtdelshevelse i ankler, lymfeknuter hals, aksille og lysken	Bilateralt ødem i calcaneus, abscess i bløtvev og intraossøst i venstre ankel

Tabell 2

Infeksjonsparametre

Pasient	Temperatur (°C)	SR	CRP	IgG
1	39,2	41	53	18,8
2	38,4	86	112	18,5
3	39,4	44	100	18,8
4	37,6	5	1	-
5	38,3	41	39	21,3

Tabell 3

Mikrobiologisk diagnostikk med henblikk på M tuberculosis

Pasient	PCR av abscess- og/eller biopsimateriale	Dyrking av abscess- og/eller biopsimateriale	Dyrking av luftveismateriale - Bronkialskyllprøve (pasient 1, 3, 5) - Ekspektorat (pasient 2) - Ventrikkelaspirat (nedsvelget materiale fra luftveier) (pasient 4)
1	Positiv	Positiv	Positiv
2			Positiv
3	Negativ	Positiv	Positiv
4			Negativ
5	Negativ	Positiv	Positiv

Bildedagnostikk

Ved tuberkuløs osteomyelitt kan både kliniske og røntgenologiske funn mangle, og blodanalyser er oftest normale. Vanlig skjelettrøntgen kan vise tegn til beinresorpsjon og avkalkning, men periostfortykkelse og sklerose, slik vanlige pyogene bakterier forårsaker, ses ikke da M tuberculosis-bakteriene mangler proteolytiske enzymer (7). Skjelettscintigrafi og MR kan da sannsynliggjøre mistanken om osteomyelitt, som hos pasient 4.

Skjelettscintigrafi med technetium-metylendifosfonat viser vanligvis økt aktivitetssoppladning med høy sensitivitet ved pyogene betennelser i beinvev (5) - (7, 14). Ved tuberkuløs osteomyelitt kan imidlertid metoden av og til svikte (7). Differensialdiagnoser som traumatisk skade og skjelettumor må tas i mente (14). Redusert aktivitetssoppladning forenlig med nedsatt sirkulasjon pga. abscess eller nekrose, som hos pasient 2, er lett å overse. Skjelettscintigrafi kan imidlertid i en enkelt undersøkelse fremstille hele skjelettet og dermed avsløre flere (ev. uventede) patologiske foci, som hos pasient 4 (fig 3) hvor prosessen var kommet kort og symptomer og funn var beskjedne.

Ved nevreradiologiske problemstillinger, som hos pasient 2, er MR den beste bildediagnostiske metoden (ig). MR med kontrast er gullstandard ved spondylodiskitt. Kontrasten gir god fremstilling av abscesser intraossøst, i skiverom, eller pre- og paravertebralt, som hos pasient 3 (fig 2). Ultralydundersøkelse kan være nyttig ved bløtvevshevelse. Det ble funnet tegn til abscessdannning i bløtvev hos pasient 1, 3 og 5.

Konklusjon

Tuberkulose må mistenkes ved alle typer uklare symptomer hos innvandrere som nylig er kommet til landet fra områder med høy forekomst av tuberkulose. Forekomst av skjelettsmerter nødvendiggjør spesialundersøkelser med skjelettscintigrafi og MR. Det er viktig å sikre mikrobiologisk prøvemateriale for påvisning av etiologisk agens og resistensundersøkelse. Ved ekstrapulmonal tuberkulose, der pulmonalt infeksjonsfokus ofte mangler, kan det likevel være nyttig å ta prøvemateriale også fra luftveiene. Hos barn der ekspektorat ofte ikke oppnås, og der det ikke er noen kontraindikasjon mot kortvarig narkose, kan bronkialskyllvæske være et godt alternativ.

Vi takker Karl Olaf Wathne og medarbeidere ved Barnesenteret, Ullevål universitetssykehus for gode råd og hjelp med pasient 3 for drenering av psoasabscesser. Takk til Anders Glomstein og medarbeidere ved Barneklubben, og Lisa Walaas, Avdeling for patologi, Rikshospitalet for hjelp med biopsi fra pasient 1. Takk til Turid Mannsåker og Ulf Dahle ved Folkehelseinstituttet for identifikasjon, resistensbestemmelse og DNA-fingertryksanalyse av alle isolatene. Oppgitte interessekonflikter: Ingen

- Tuberkulose er en mulig årsak til smerter og uklare symptomer hos innvandrere
- Skjelettscintigrafi og MR er avgjørende for påvisning av infeksjonsfokus
- I tillegg til aspirat fra infeksjonsfokus bør prøvemateriale fra luftveiene sikres til dyrking selv om pulmonalt fokus ikke kan påvises

LITTERATUR

1. Winje BA, Heldal E. Tuberkuløs sykdom meldt i Norge i 2002. MSIS-rapport 2003; 31: 23.

2. Steen TW, Farah MG, Johnsen NL et al. Tuberkulose utenfor lungene blant somaliske innvandrere i Norge Tidsskr Nor Lægeforen 2003; 123: 818 - 21.
 3. Maagaard A, Øktedalen O. Psoas abscess diagnosed at a Northern University Hospital. Scand J Infect Dis 2003; 34: 848 - 51.
 4. Olbjørn C, Bjørnvold M, Wathne KO et al. Tuberkulose hos barn i Norge - diagnostiske utfordringer Tidsskr Nor Lægeforen 2000; 120: 1721 - 5.
 5. Schaaf HS, Gie RP, Beyers N. Tuberculosis in childhood. I: Davies PDO, red. Clinical tuberculosis. London: Arnold, 2003: 154 - 68.
 6. Kramer SB, Lee SHS, Abramson SB. Nonvertebral infections of the musculoskeletal system by Mycobacterium tuberculosis. I: Rom WN, Garay SM, red. Tuberculosis. Philadelphia: Lippincott Williams & Wilkins, 2004: 577 - 86.
 7. Leibert E, Haralambou G. Spinal tuberculosis. I: Rom WN, Garay SM, red. Tuberculosis. Philadelphia: Lippincott Williams & Wilkins, 2004: 565 - 76.
 8. Davies PD, Grange JM. Factors affecting susceptibility and resistance to tuberculosis. Thorax 2001; 56: 23 - 9.
 9. Dinc H, Ahmetoglu A, Baykal S et al. Image-guided percutaneous drainage of tuberculous iliopsoas and spondylodiskitic abscesses. Radiology 2002; 225: 353 - 8.
 10. Norrman E, Keistinen T, Uddenfeldt M et al. Bronchoalveolar lavage is better than gastric lavage in the diagnosis of pulmonary tuberculosis. Scand J Infect Dis 1988; 20: 77 - 80.
 11. Abadco DL, Steiner P. Gastric lavage is better than bronchoalveolar lavage for isolation of Mycobacterium tuberculosis in childhood pulmonary tuberculosis. Pediatr Infect Dis J 1992; 11: 735 - 8.
 12. Smittevern 7. Forebygging og kontroll av tuberkulose. En veileder. Oslo: Nasjonalt folkehelseinstitutt, 2002.
 13. Handeland M, Wathne KO. Barn og tuberkulose - diagnostikk, behandling og oppfølging Tidsskr Nor Lægeforen 2001; 121: 51 - 8.
 14. Rootwelt K. Nukleærmedisin. Oslo: Universitetsforlaget, 1995.
-

Publisert: 11. august 2005. Tidsskr Nor Legeforen.

© Tidsskrift for Den norske legeforening 2026. Lastet ned fra tidsskriftet.no 23. juli 2026.